El cas del mes

Maig 2014

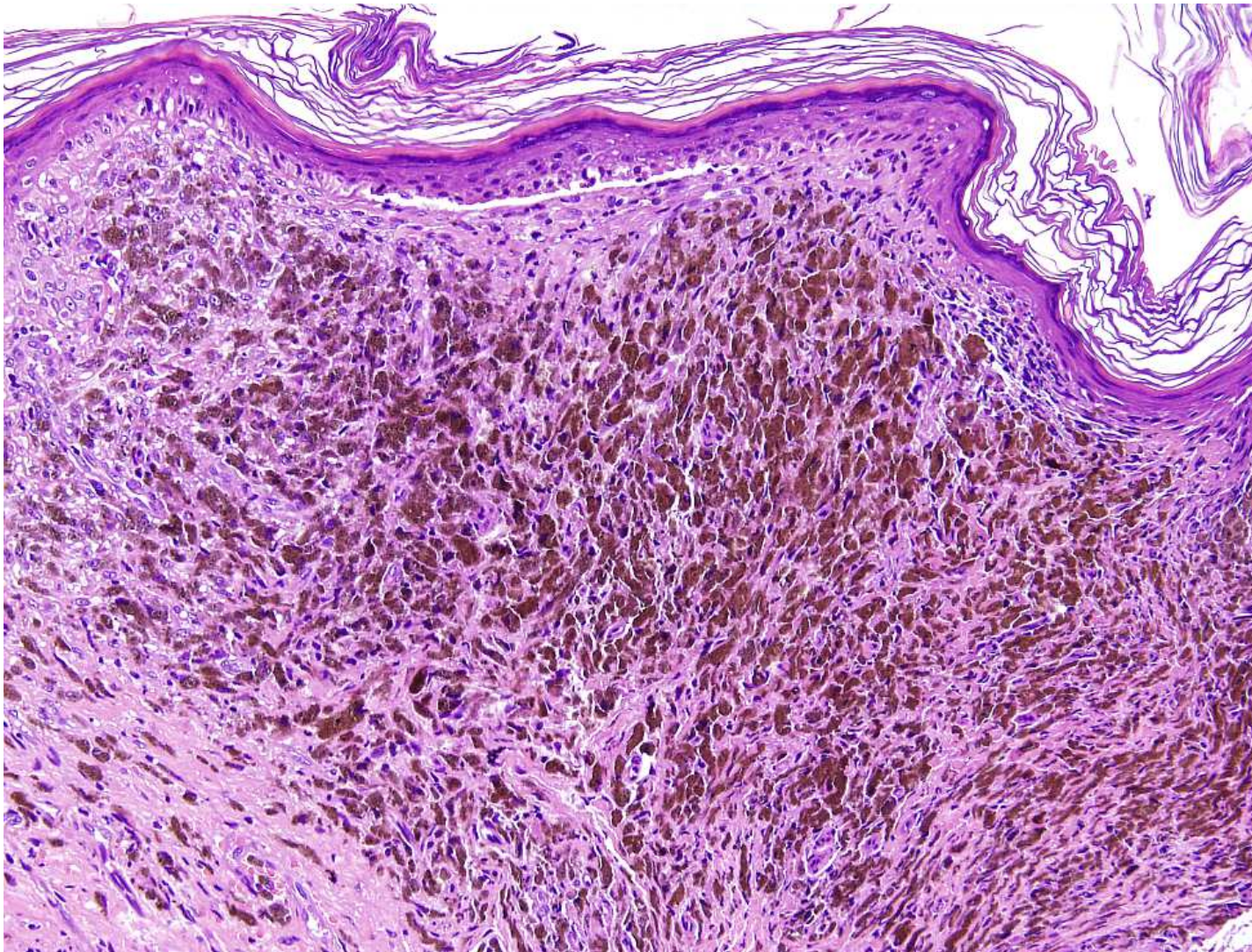

Una imatge molt preocupant...
Per sort existia una biòpsia prèvia!

El cas del mes

Maig 2014

Biòpsia prèvia: Ca. Basocel·lular pigmentat



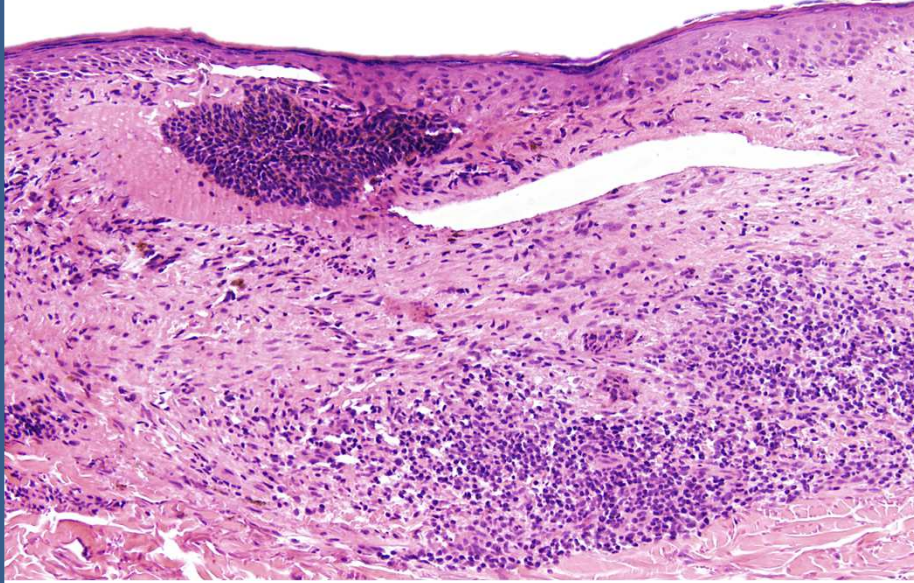

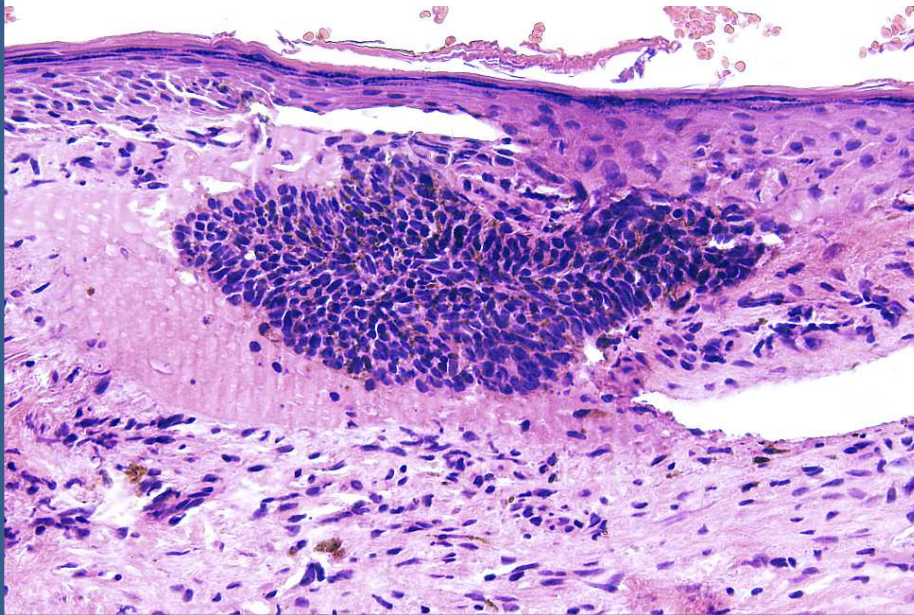

Biòpsia actual: masses de melanòfags



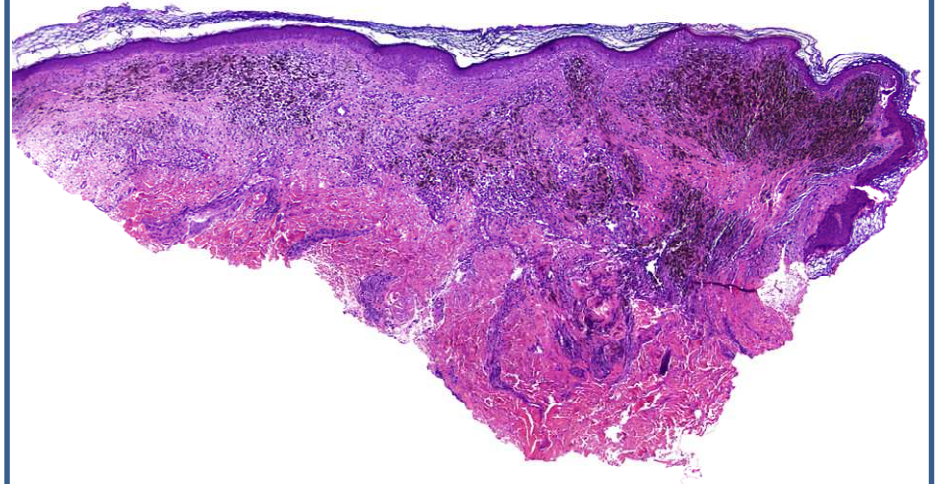

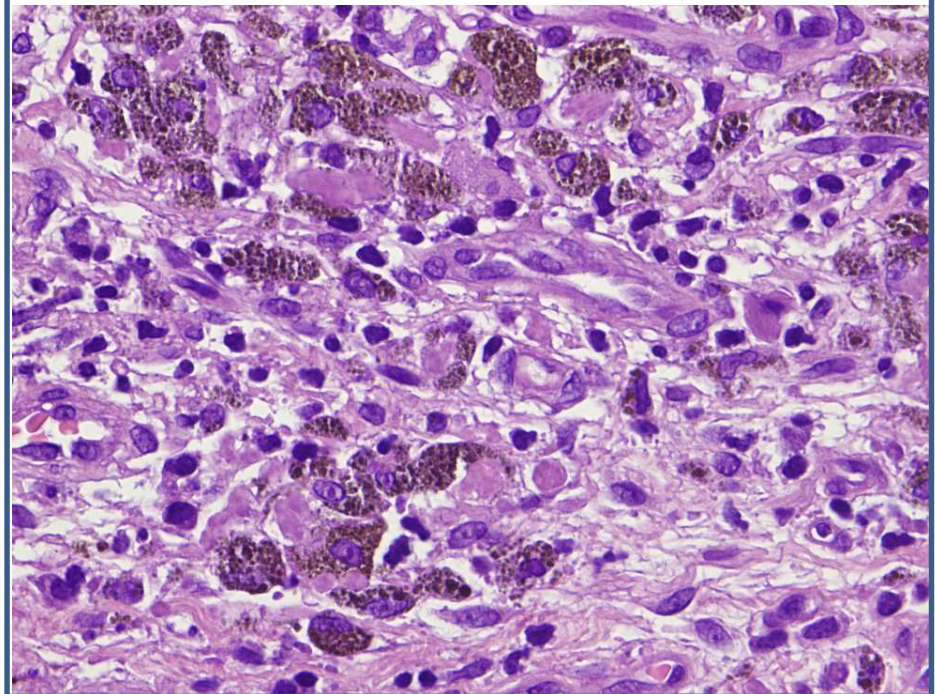

Diagnòstic

Melanosi tumoral (després d'un carcinoma basocèl·lular)

Comentari



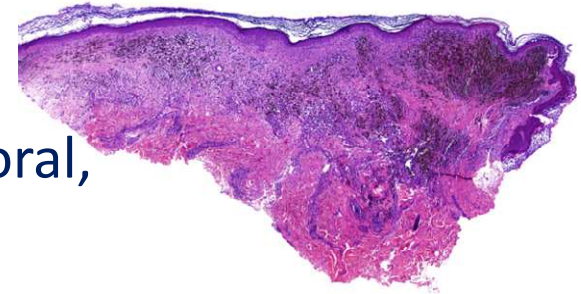

- La imatge inicial correspon a una melanosi tumoral, també denominada “melanosi nodular”.
- Consisteix en la acumulació dèrmica massiva de macròfags carregats de melanina, després de la regressió de una lesió pigmentada prèvia.
- En front d'una melanosi de causa desconeguda, s'ha de sospitar, en primer lloc, un melanoma en regressió. Si no existeix evidència de la lesió pre-existent, es pot considerar la possibilitat de fer un estudi de gangli sentinella. Afortunadament, aquest pacient tenia l'antecedent d'afaitat d'un carcinoma basocèl·lular pigmentat a la mateixa localització. Ara és lliure de malaltia després de dos anys de seguiment.
- A més de melanomes i carcinomes basocèl·lulars pigmentats, la melanosi nodular pot aparèixer en relació amb queratosis liquenoides benignes o queratosis seborreiques pigmentades.